

Πάολα και Φώτης Ζογλοπίτης.

Μπορεί να ακολουθήσαν χωριστούς δρόμους στην προσωπική τους ζωή, ωστόσο διατηρούν άψογες σχέσεις, αφού, βρίσκονται συνεχώς σε επικοινωνία για θέματα που αφορούν την κόρη τους.

Ο λόγος για την **Πάολα** και τον **Φώτη Ζογλοπότη**.



ΕΝΔΟΣΚΟΠΙΚΟ ΕΡΓΑΣΤΗΡΙΟ – ΕΠΙΠΛΟΚΕΣ ΚΑΙ ΑΝΤΙΜΕΤΩΠΙΣΗ

Προεδρείο: Ζογλοπίτης Φ.

- 11:30-11:50 Οργανοδομή, εργονομία, υποστηρικτικές λειτουργίες Χλωρός Αδ.
- 11:50-12:10 Προετοιμασία, μέθη, τοπική - γενική αναισθησία Κωνσταντίνου Ελ.
- 12:10-12:30 Αιμορραγία / Πνευμοθώρακας/ Αγγειοκινητικά συμβάντα Τσιότσιος Α.
- **12:30-12:50 Παρουσίαση σε video βρογχοσκοπήσεων Κοντακιώτης Θ.**
- 12:50-13:10 Ενδείξεις – αντενδείξεις βρογχοσκόπησης
Θα ανακοινωθεί

12:30-12:50 Παρουσίαση σε video βρογχοσκοπήσεων Κοντακιώτης Θ.

- Φυσιολογικά ευρήματα
- Ξένα σώματα
- Καλοήθεις παθήσεις
- Κακοήθεις παθήσεις
- Θεραπευτική βρογχοσκόπηση
- Επεμβατική βρογχοσκόπηση
- Νέες μέθοδοι

Φυσιολογικά ευρήματα



βρογχοσκόπηση με εύκαμπτο.mpg



βρογχοσκόπηση άκαμπτο εύκαμπτο (2).mpg



Δεξιό βρογχικό δένδρο.MOV



αριστερό βρογχικό δένδρο (2).MOV



εξαρτήματα.MOV



φυσιολογικοί βρόγχοι άκαμπτο.mon



φυσιολογ εύκαμπτο.MOV



φυσιολογικός λάρυγγας σε παιδί.MOV



αιμόπτυση.MOV

Παθήσεις καλοήθειες



Βίδα.MOV



καρκινοειδές laser.MOV



υποτροπή καρκινοειδούς.MOV



λαρυγγόσπασμος.MOV



μεταμόσχευση.MOV



ράματα στη τραχεία.MOV



τηλεαγγειεκτασίες.MOV



τραχειοοισοφαγικό fistula.MOV



μεταμόσχευση.MOV



ασπεργύλωση σε μεταμόσχευση.MOV



Ιατρογενής στένωση σε τραχειοστομία.MOV

Κακοήθεις παθήσεις



Ακανθοκυτταρικό.MOV



ακανθοκυτταρικό laser (2).MOV



αδενoca άκαμπτο.MOV



αδενοκυστικό ca stent (2).MOV



Μελάνω μα.MOV



μεταστατικό Cerinuloma.MOV

2R

A lymph node 8 mm in size located between the trachea and the right carotid artery (RCA). The right jugular vein (RJV) can be seen in proximity.



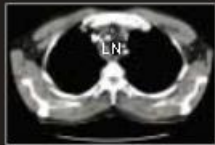

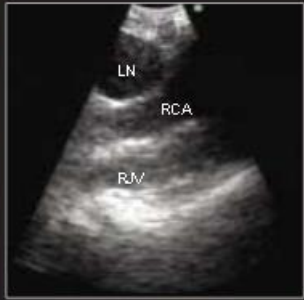

2R

4R

4L

4R

Puncture of a lymph node (LN). Note the reflexions caused by air in lung tissue (Lu).



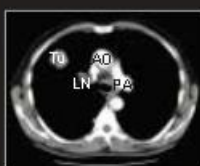

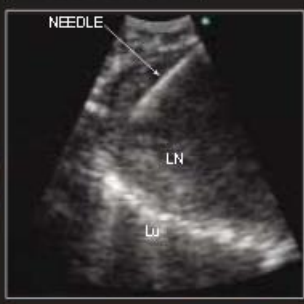

NEEDLE

AO

•€9,990.00 EUR

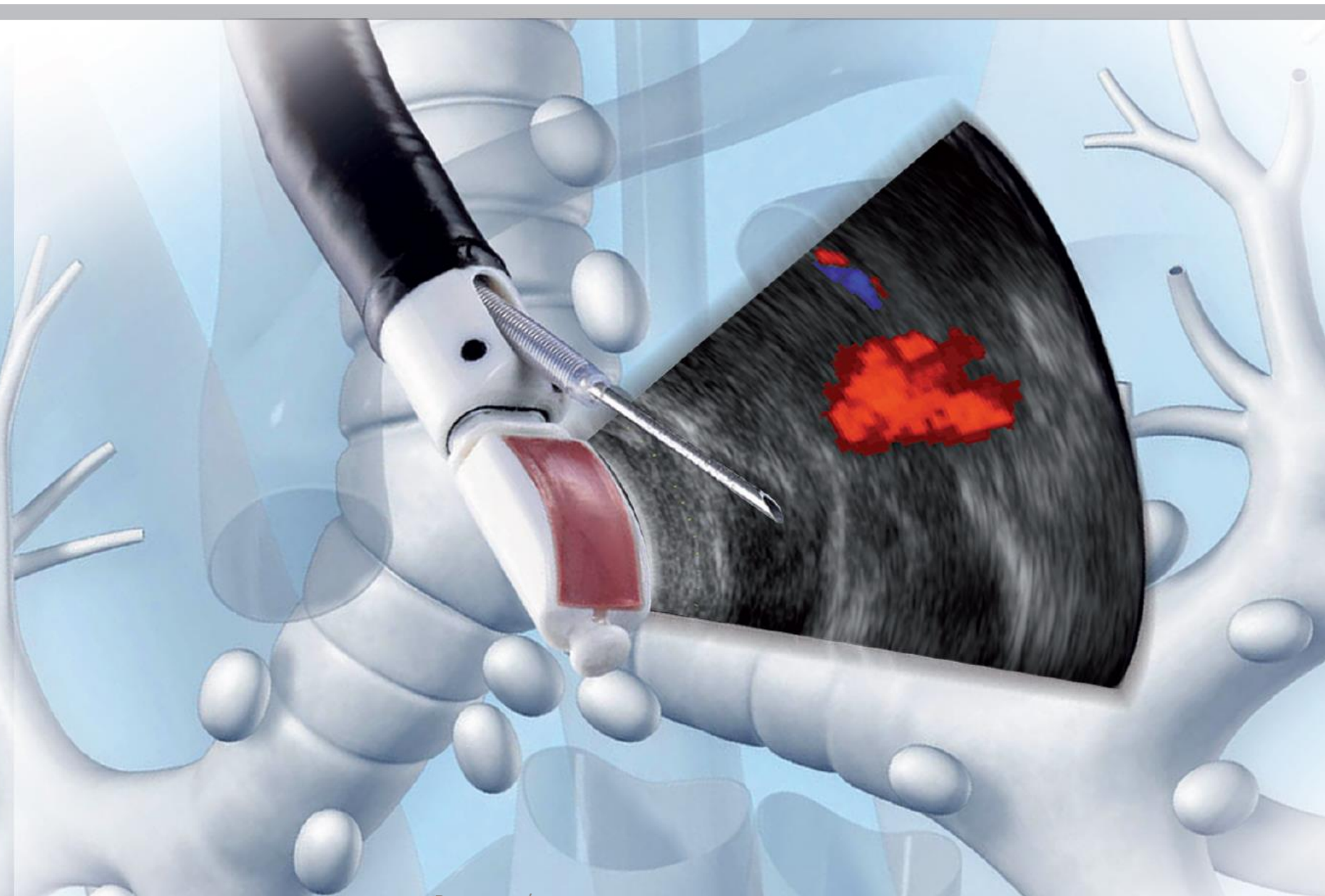

Βρογχοσκόπηση



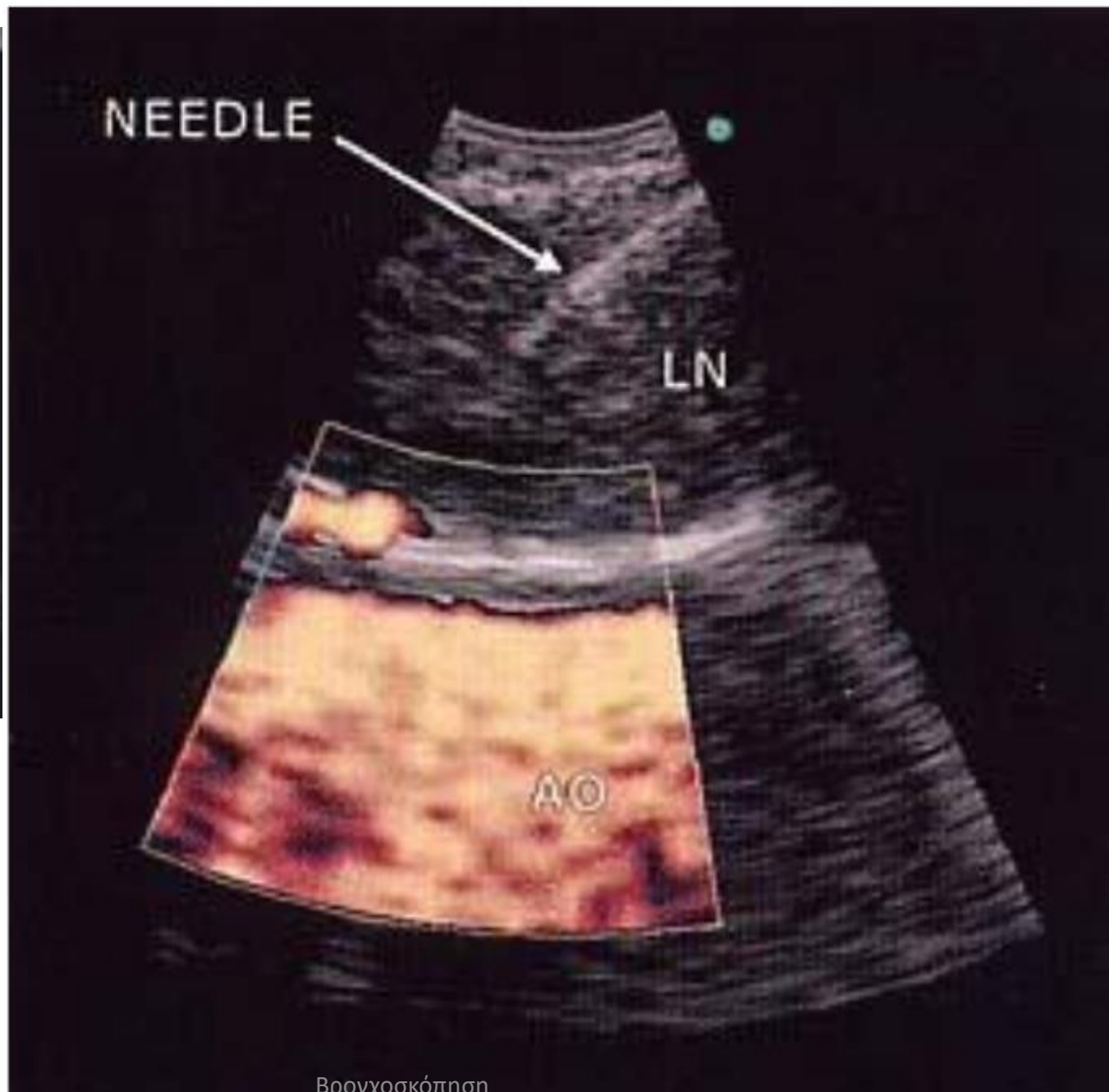

Needle

Endobronchial ultrasound (EBUS) mini **radial** probe image

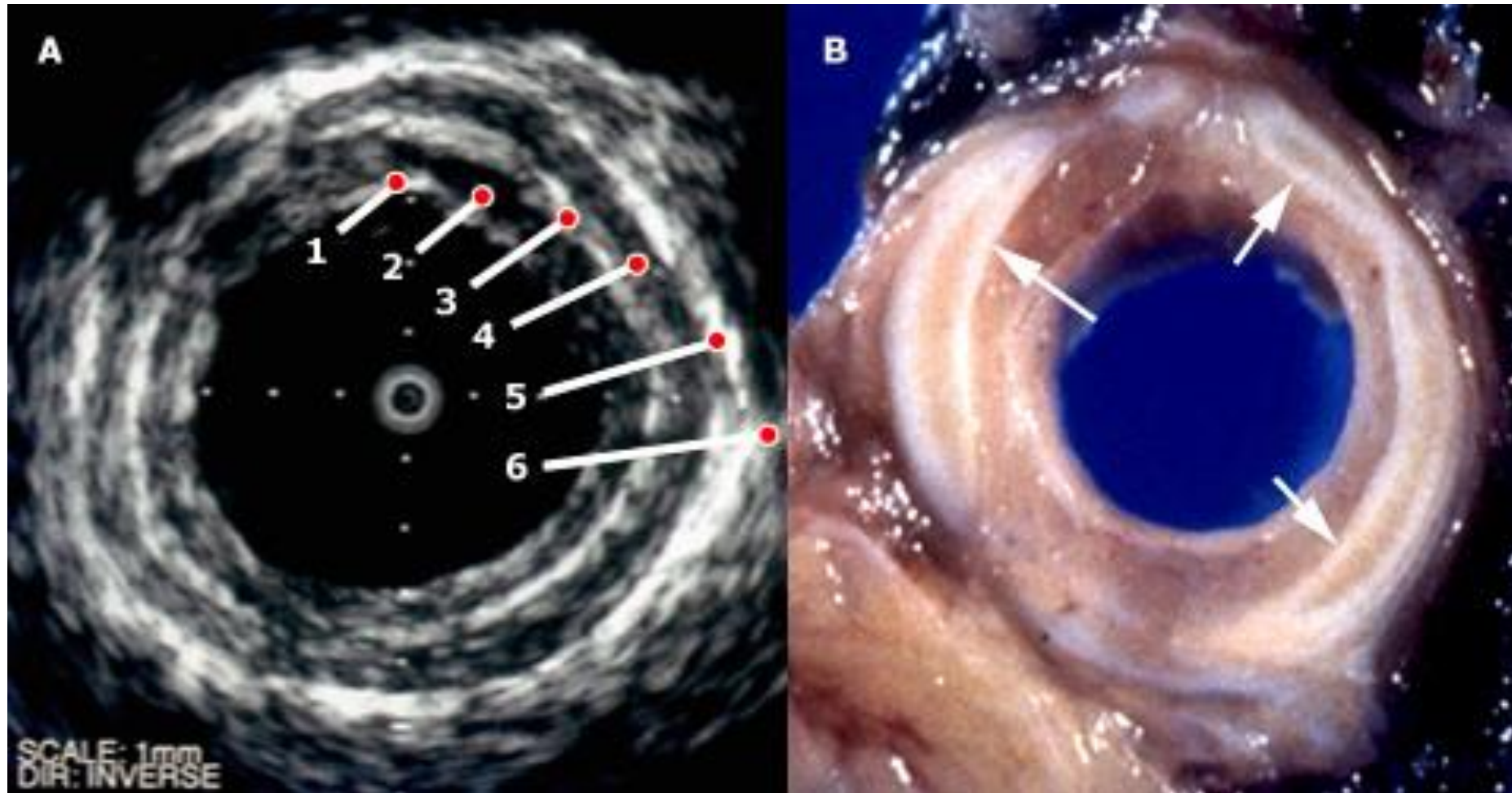

A) The **radial** probe endobronchial ultrasound image demonstrates six distinct layers of the bronchial wall. Layers 1 and 2 are the mucosa, submucosa, and muscle. Layers 3 and 4 are the cartilage. Layers 5 and 6 are the adventitia. Layers 1, 3, and 5 appear hyperechoic because they are interfaces. B) Cross section of a normal bronchus.



21 or 22 gauge

Βρογχοσκόπηση

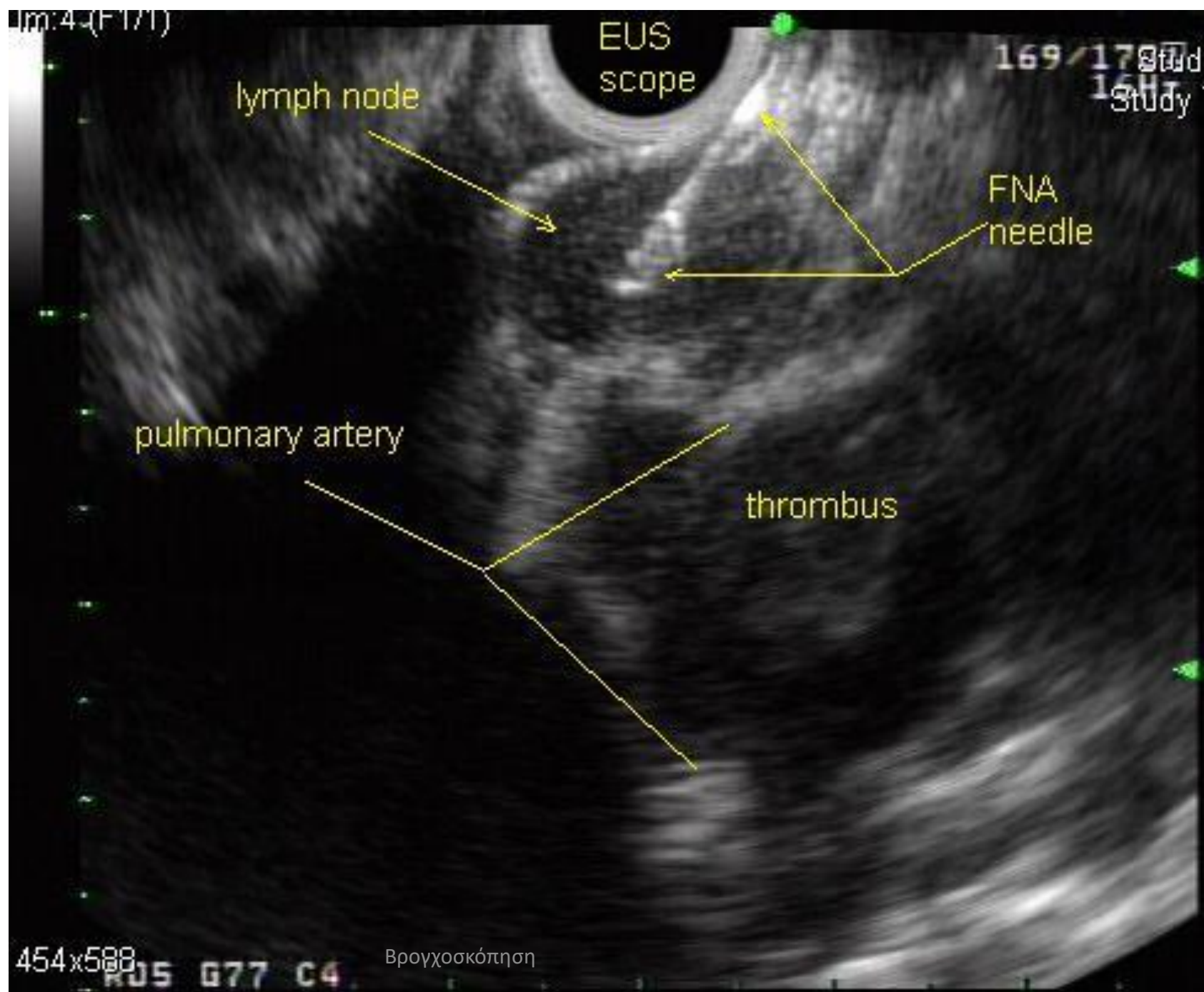

ΤΟ ΒΡΟΓΧΟΣΚΟΠΙΟ ΣΤΟ ΔΙΑΜΕΣΟ

Εκ των έσω



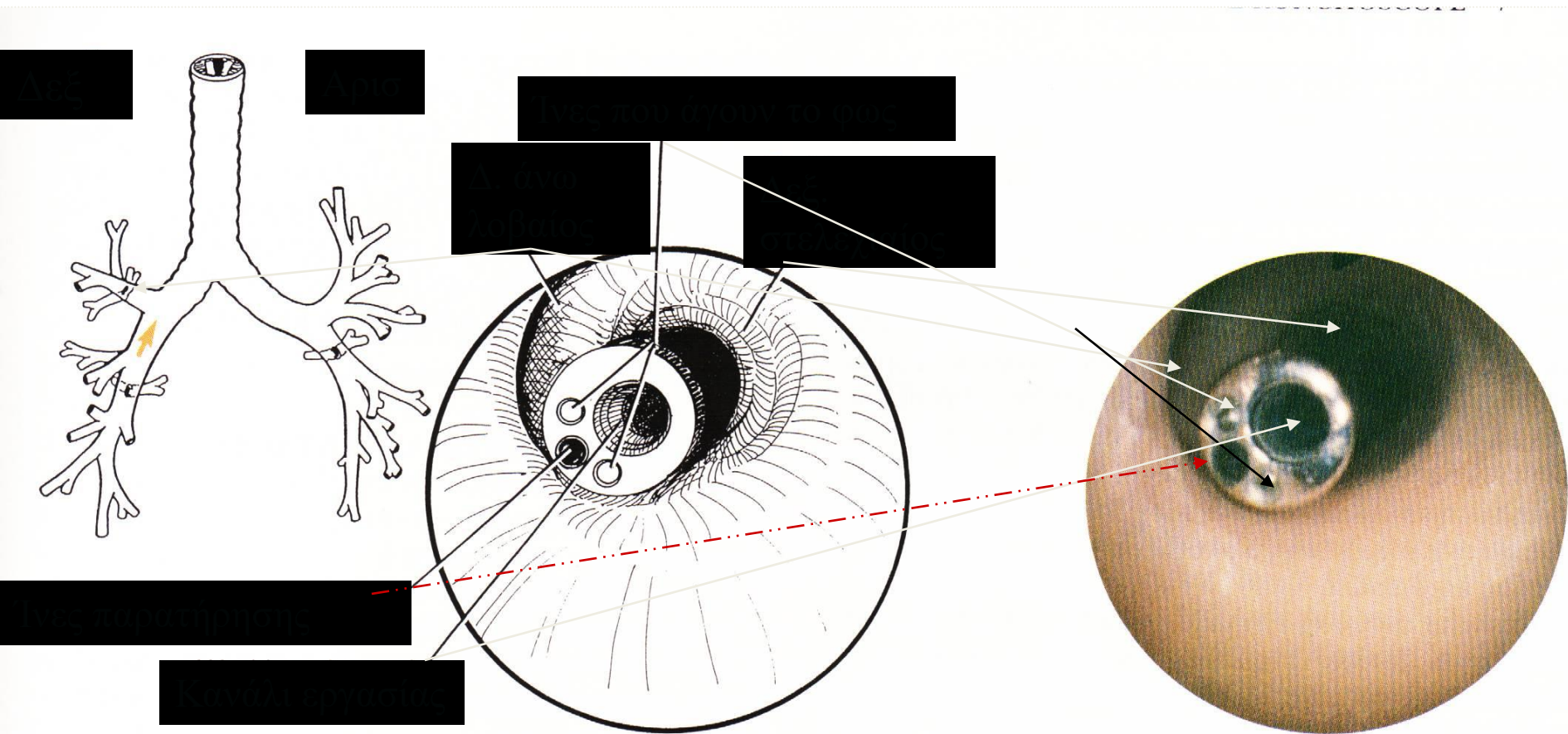

Ακανθοκυτταρικός καρκίνος του πνεύμονα



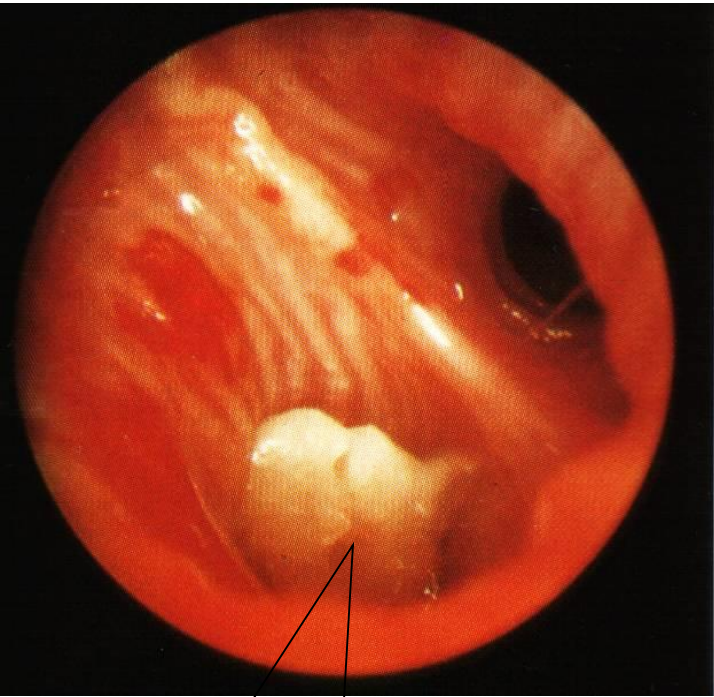

Νεκρωτική μάζα στον έξω και πλάγια
βασικό του δεξιού κάτω λοβαίου βρόγχου



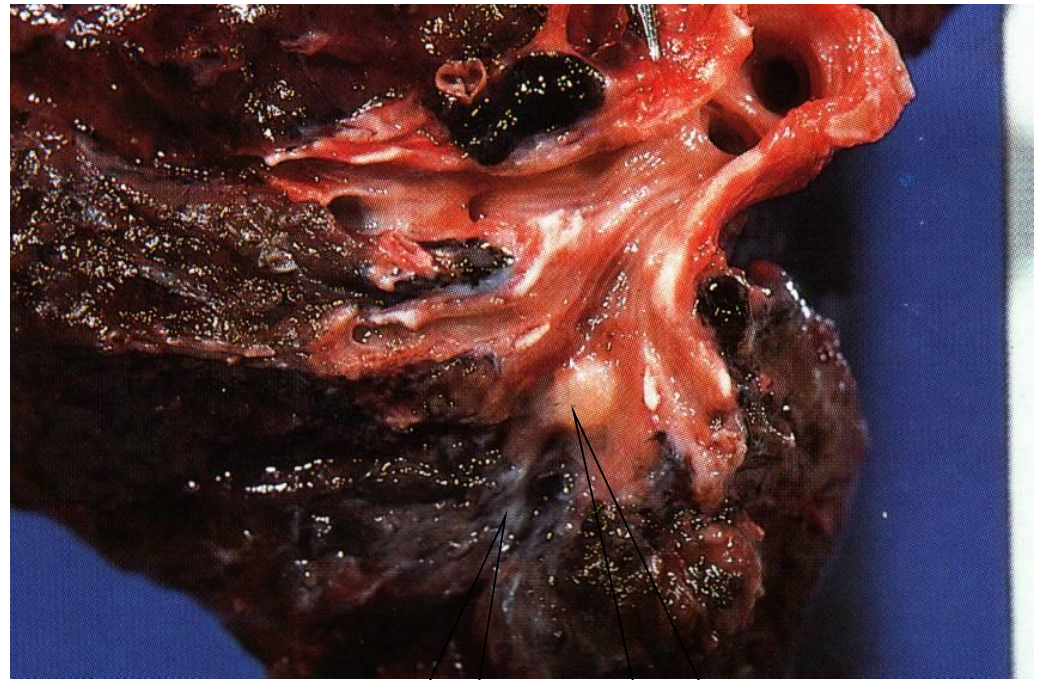

Ατελεκτασική περιοχή

Πολυποειδής όγκος

ΝΕΚΡΩΤΙΚΗ ΜΑΖΑ ΣΤΟ ΔΕΞΙΟ ΣΤΕΛΕΧΙΑΙΟ

νέκρωση

Καρκινικός ιστός



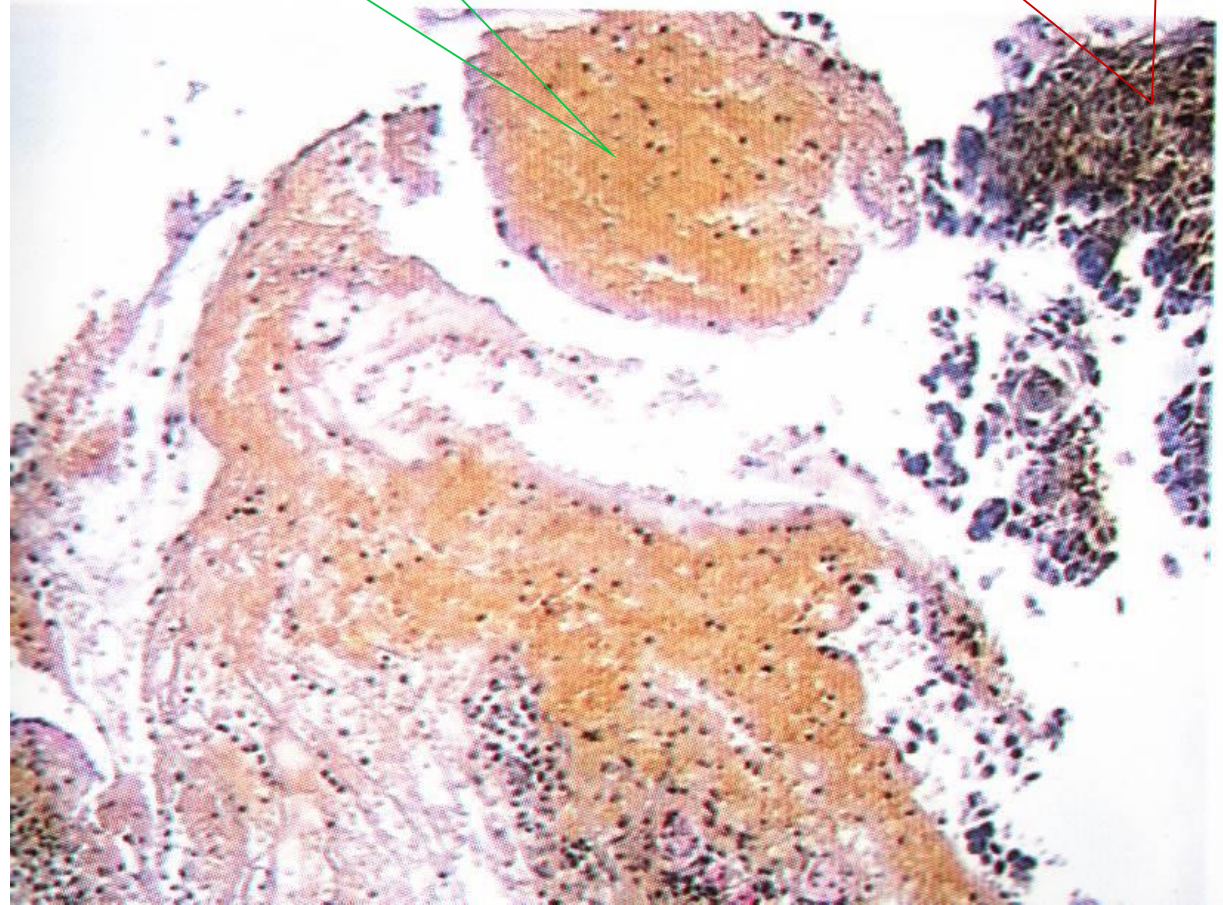

Ακανθοκυτταρικός καρκίνος του πνεύμονα

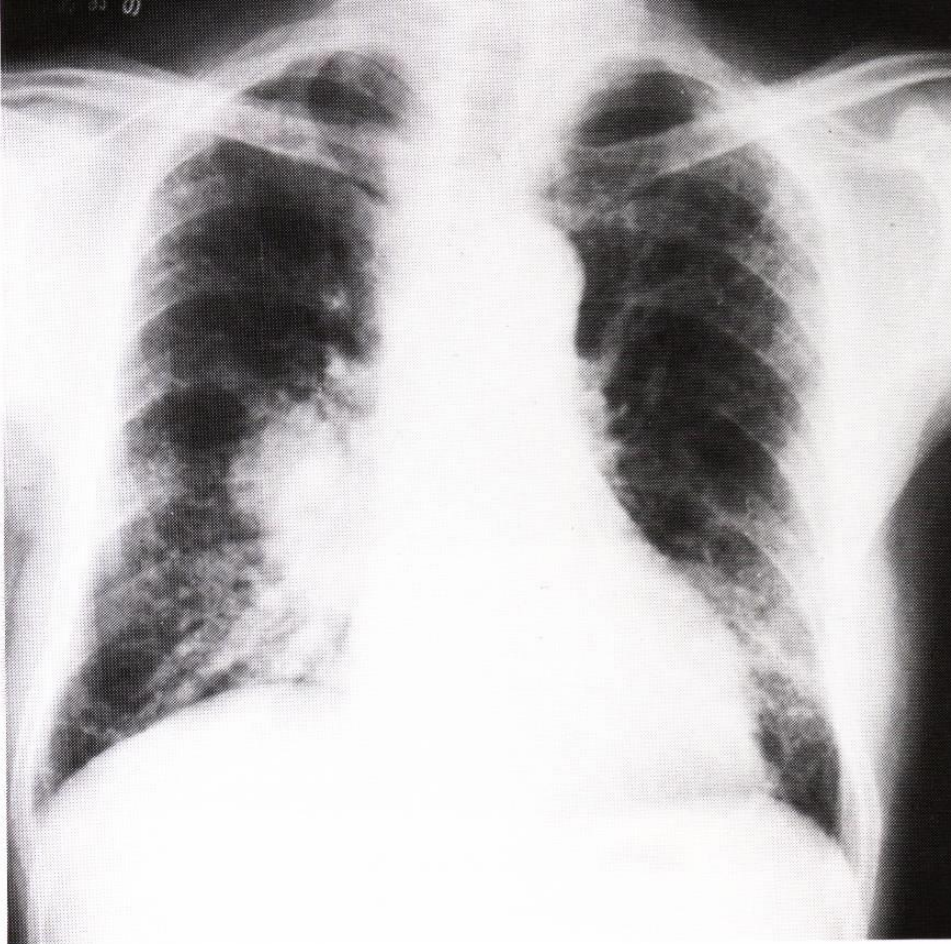

Μάζα στη δεξιά πύλη

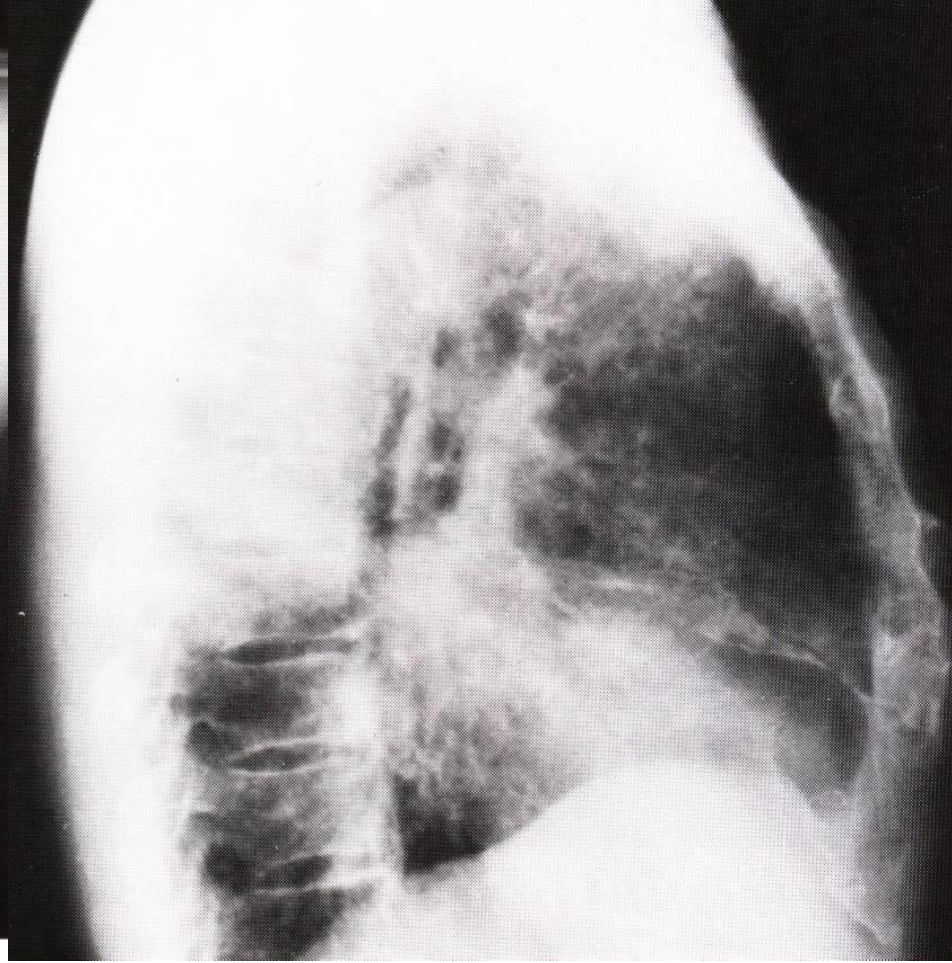

Μάζα στον κορυφαίο του κάτω

Ακανθοκυτταρικός καρκίνος του πνεύμονα



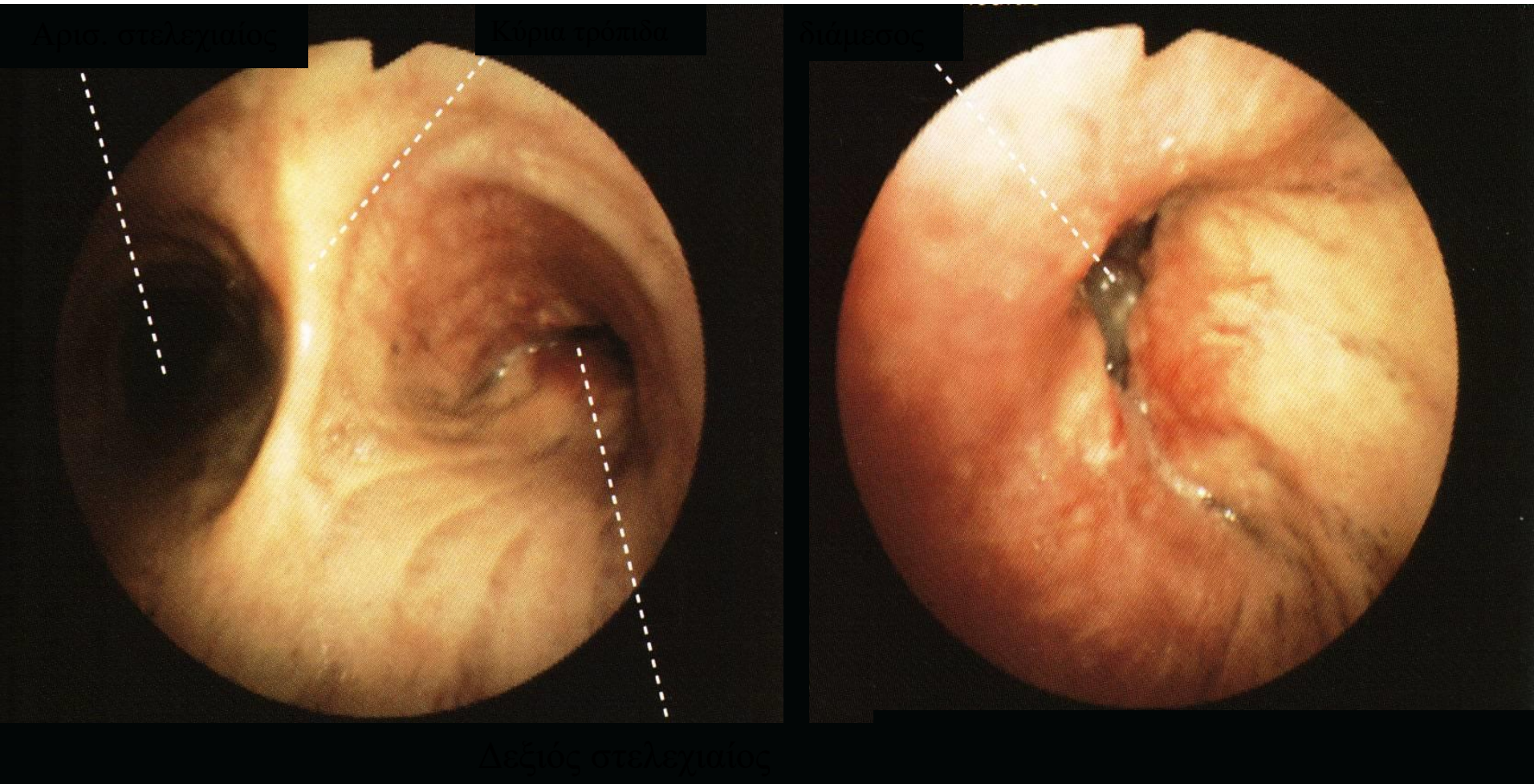

Ακανθοκυτταρικός καρκίνος του πνεύμονα



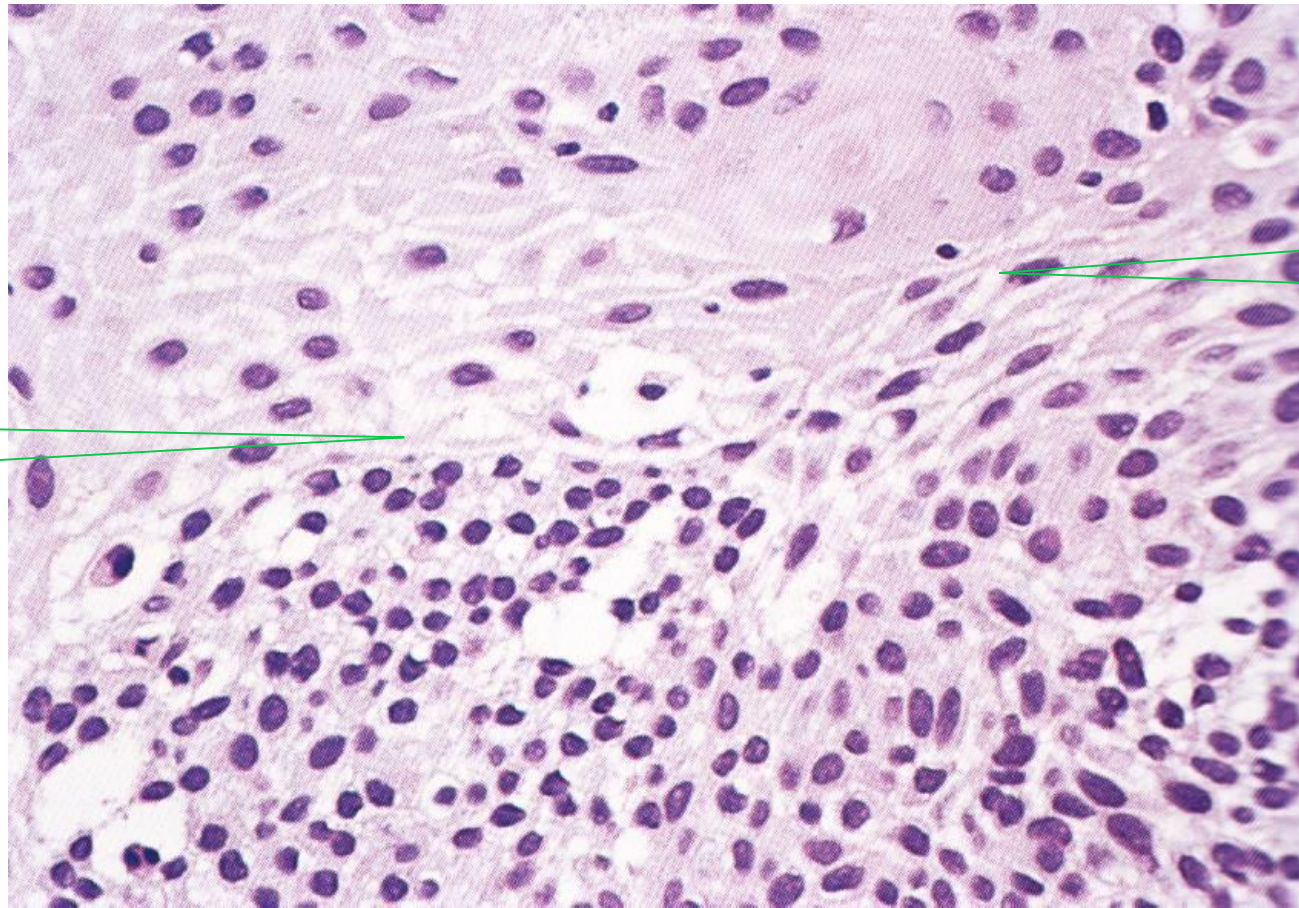

Όριο του
όγκου

Όριο του
όγκου

Ιστολογικό παρασκεύασμα. Σαφής διάκριση των κυττάρων, παθολογικές γέφυρες μεταξύ των κυττάρων



C_endore.mov

Μικροκυτταρικός καρκίνος

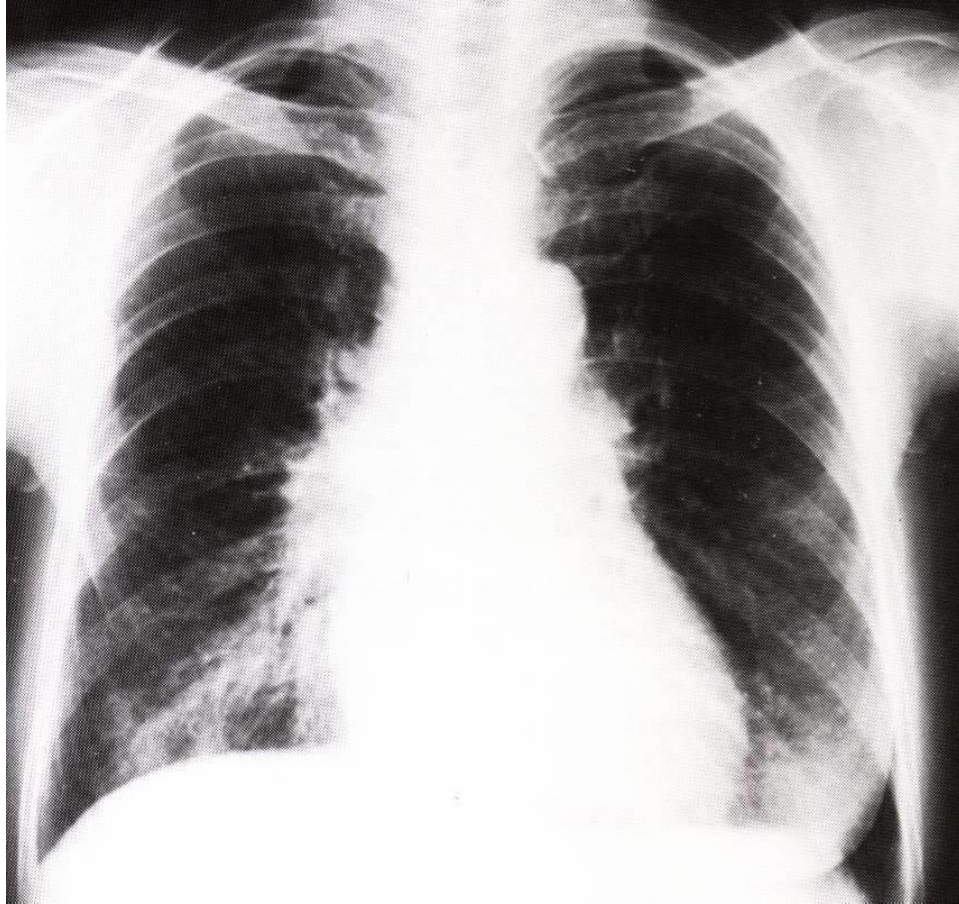

Διόγκωση δ. πύλης (οπίσθιος του κάτω δεξιά)

Μικροκυτταρικός καρκίνος

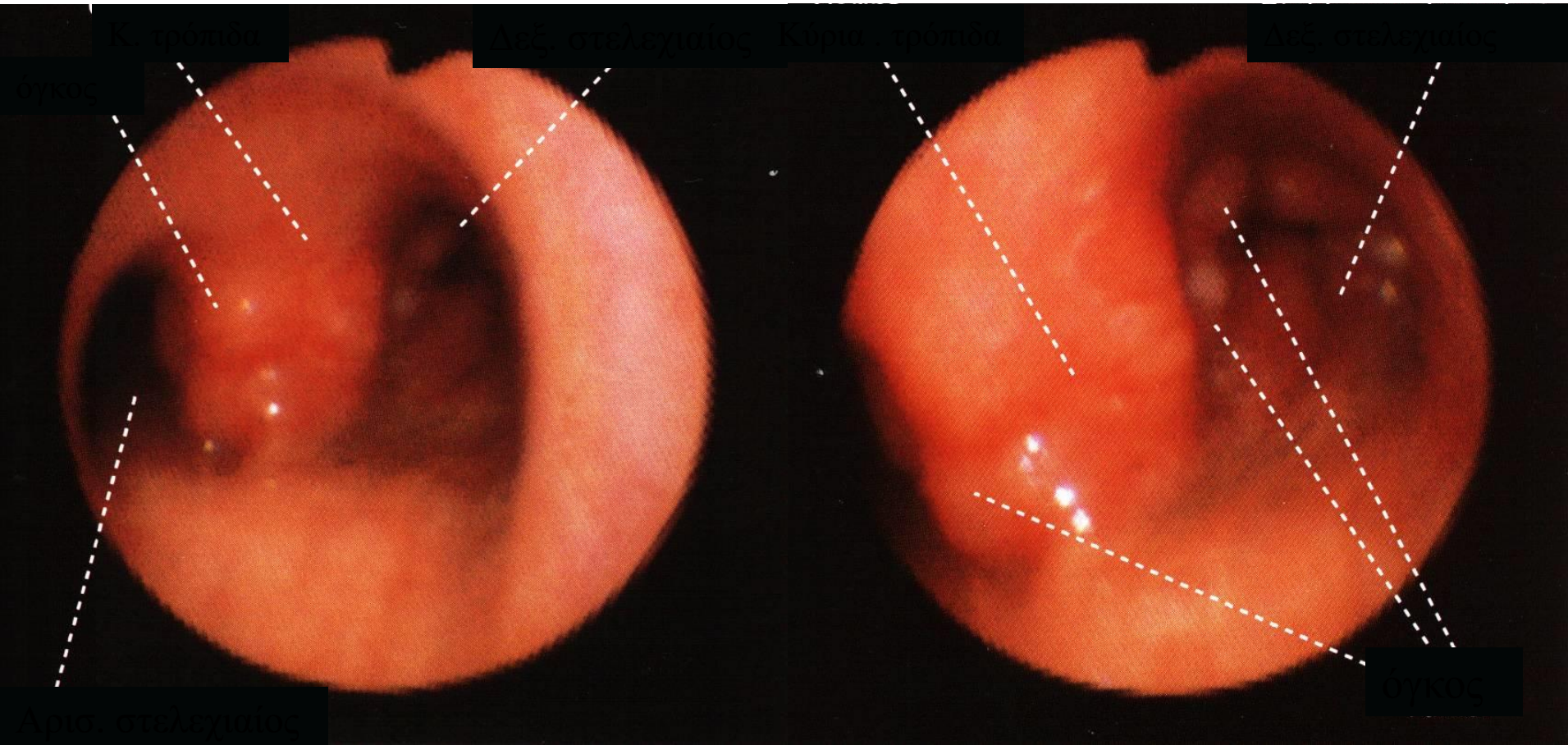

Μικροκυτταρικός καρκίνος

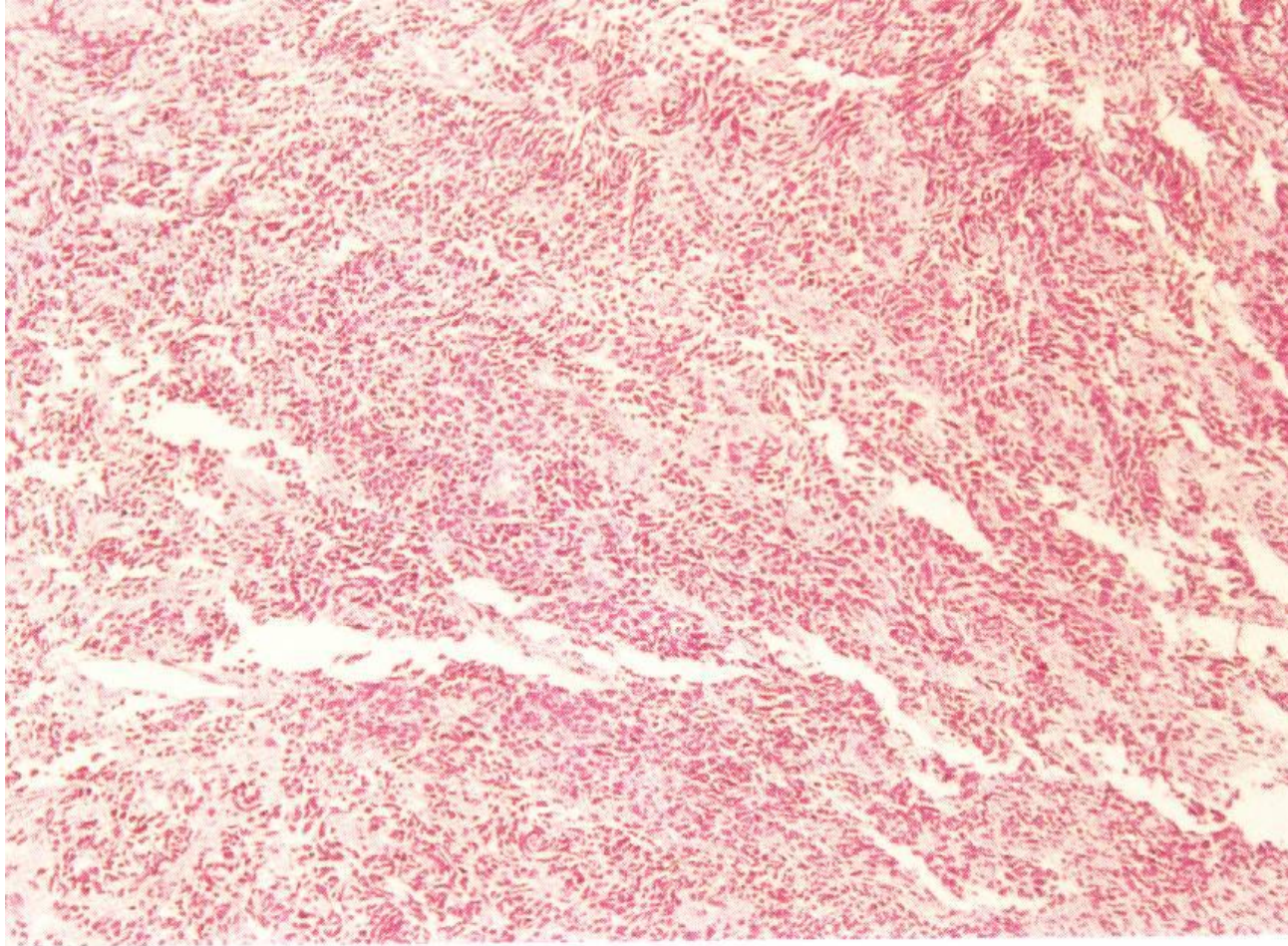

Ιστολογική εικόνα

Αδενοκαρκίνωμα



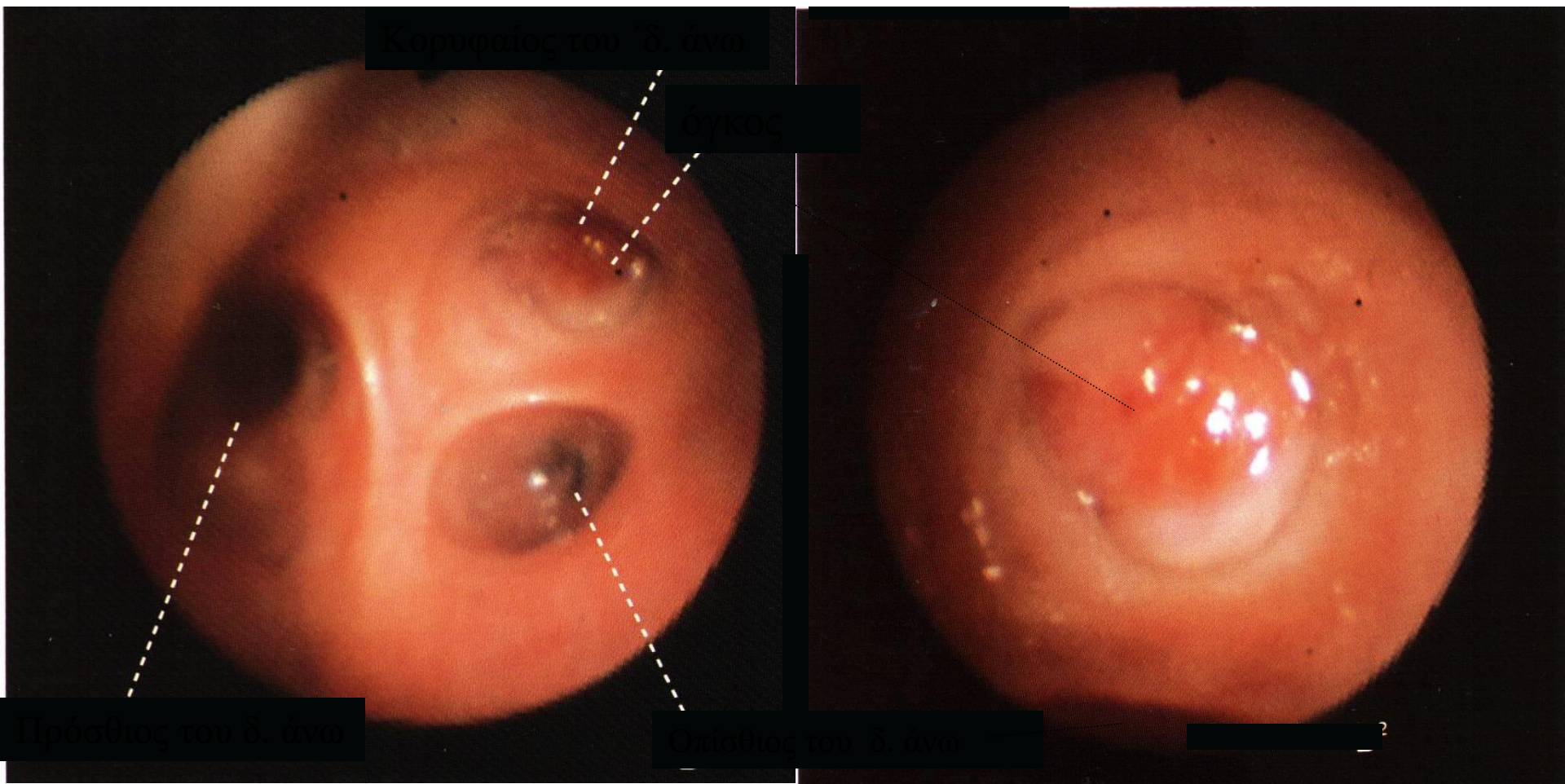

Αδενοκαρκίνωμα



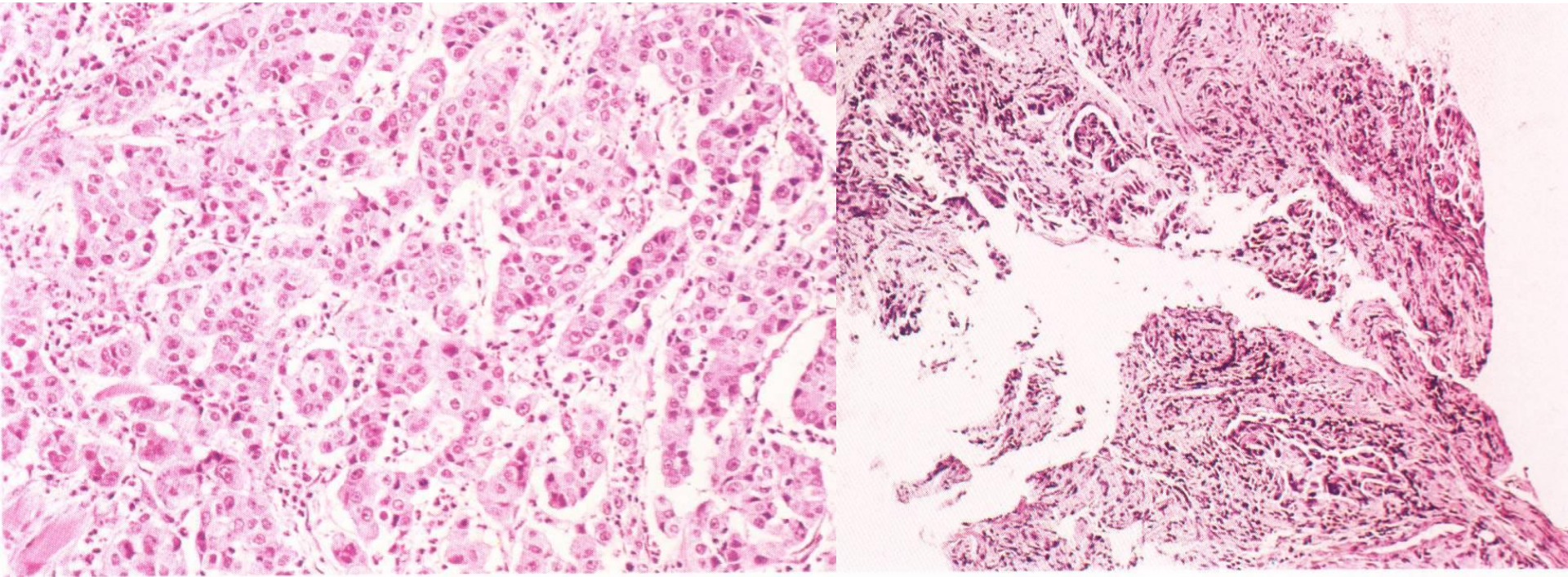

Μέτριας διαφοροποίησης θηλώδους τύπου

Χαμηλής διαφοροποίησης

Καρκινοειδες



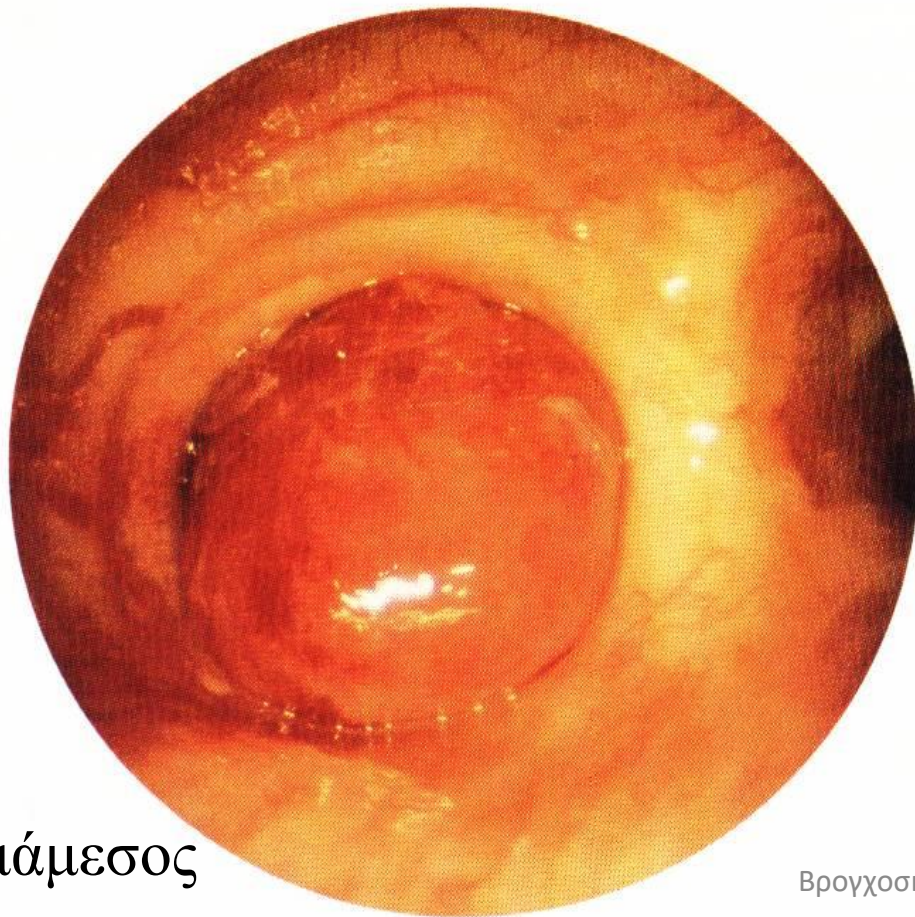

διάμεσος

Βρογχοσκόπηση

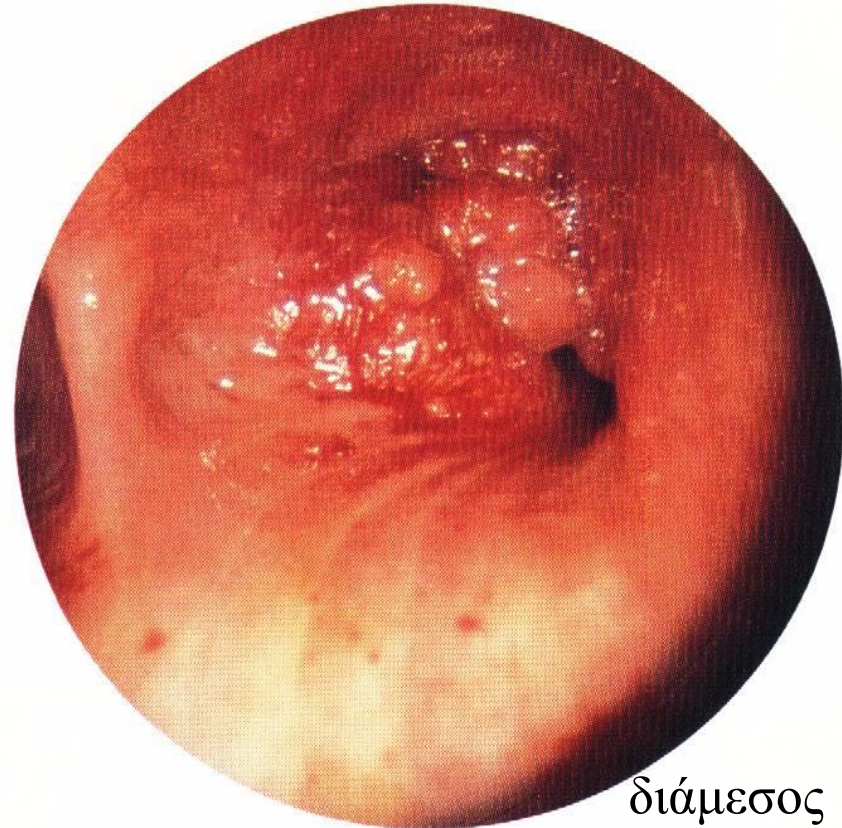

διάμεσος

Άτυπο καρκινοειδές

Προσοχή
αιμορραγεί

TBC λάρυγξ



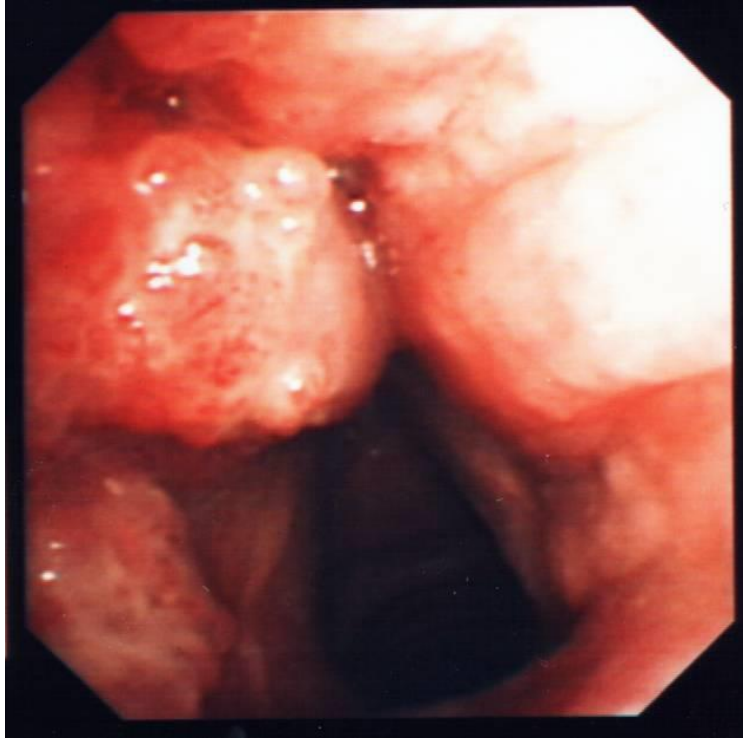

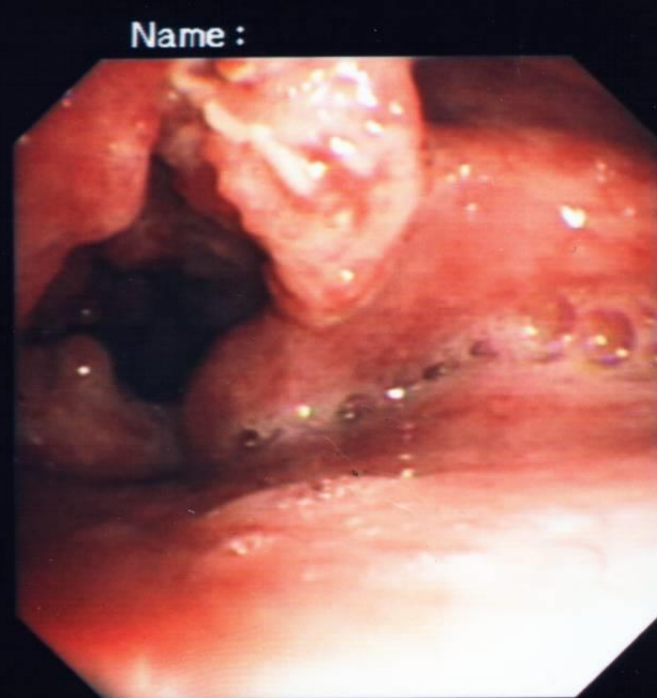

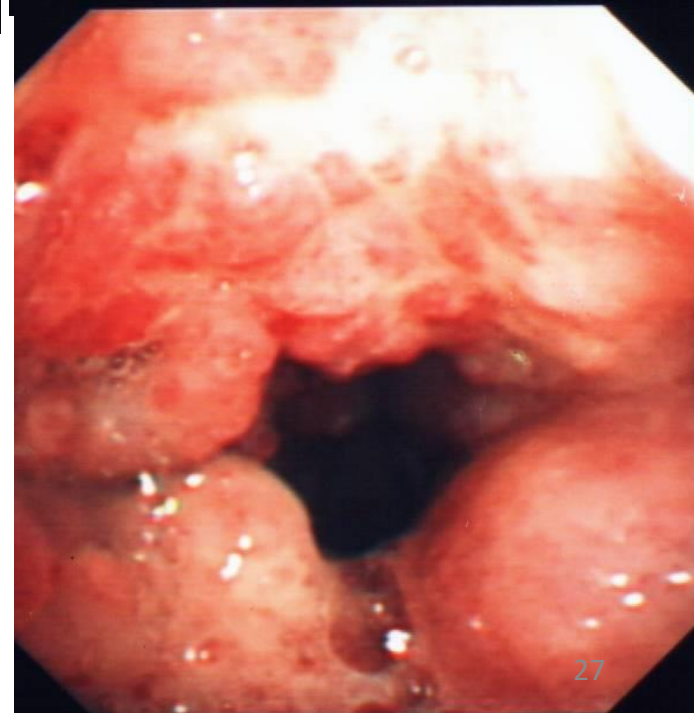

Ενδοβρογχική Φυματίωση



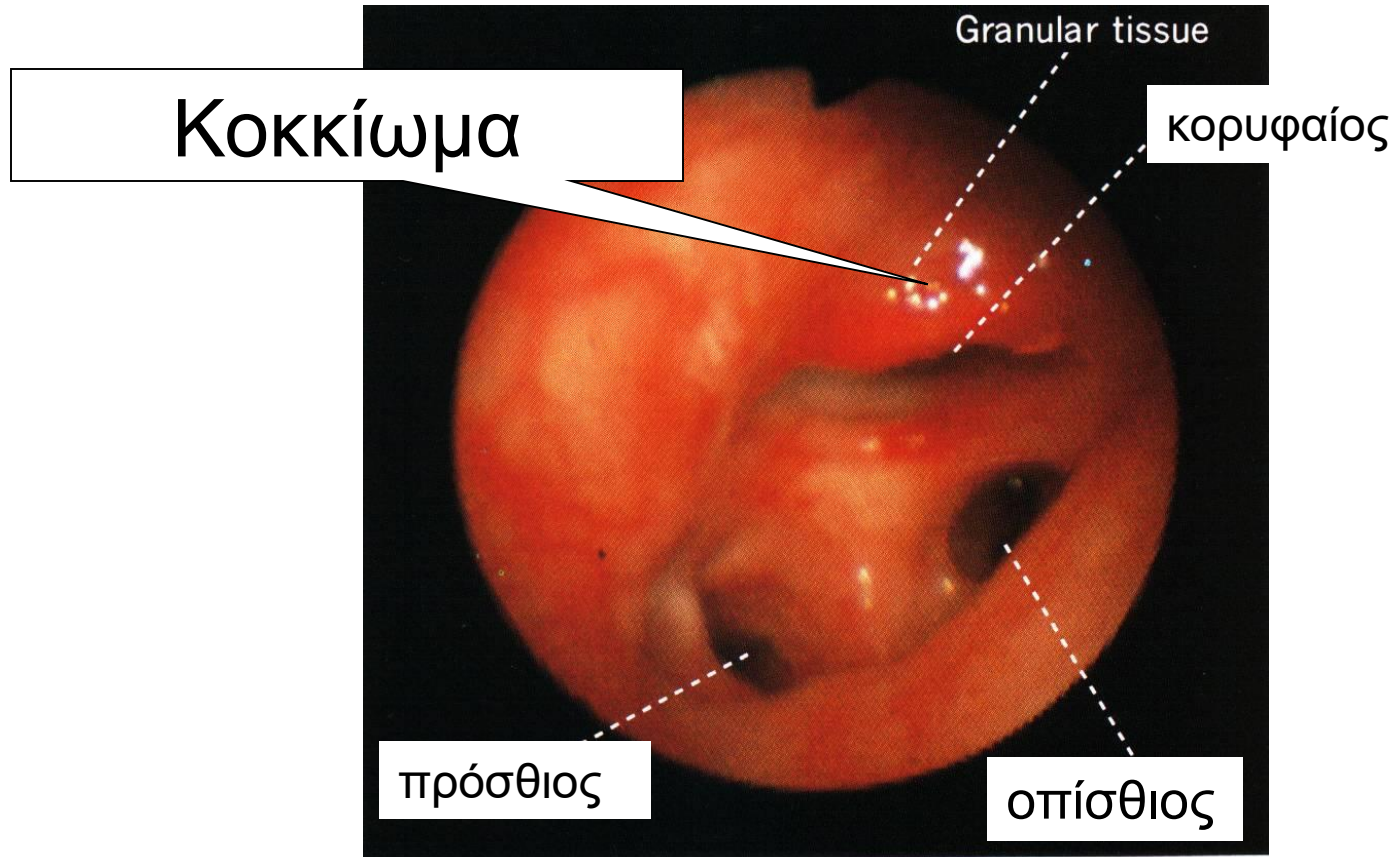

Ουλώδης στένωση από παλαιά TBC



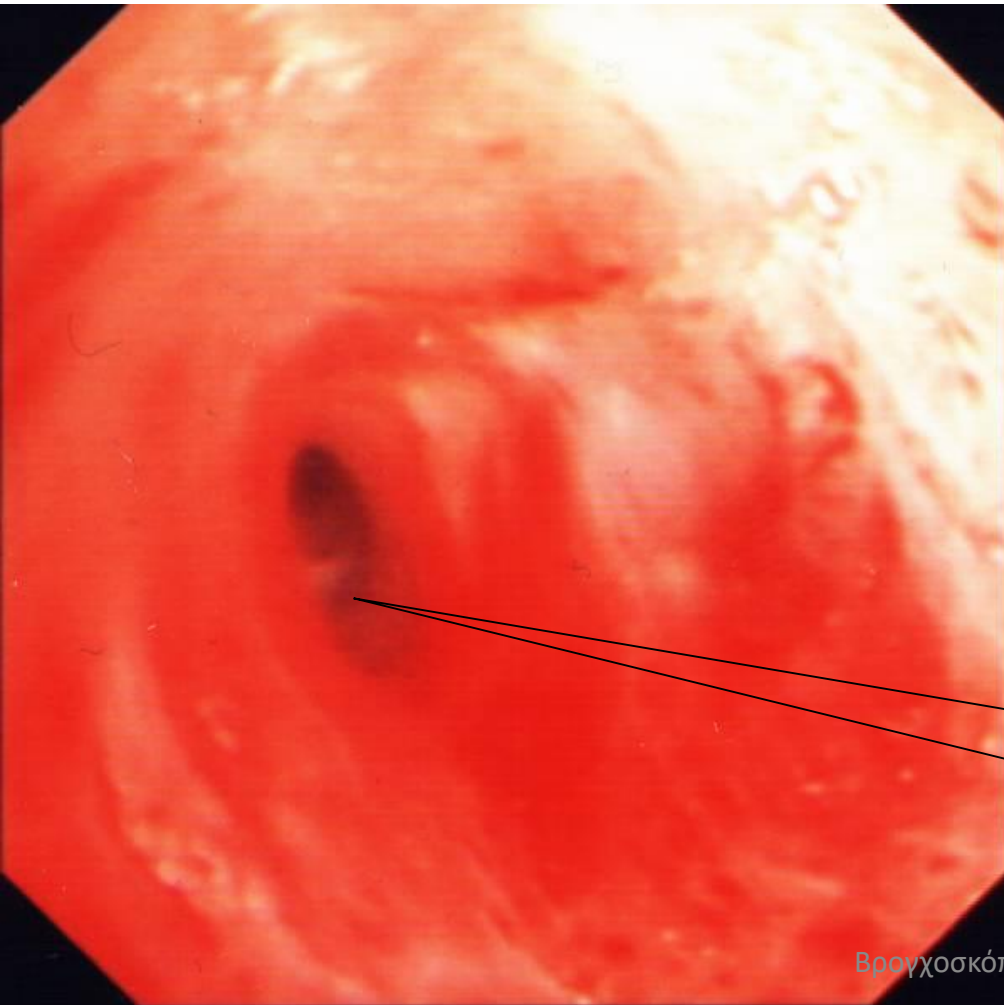

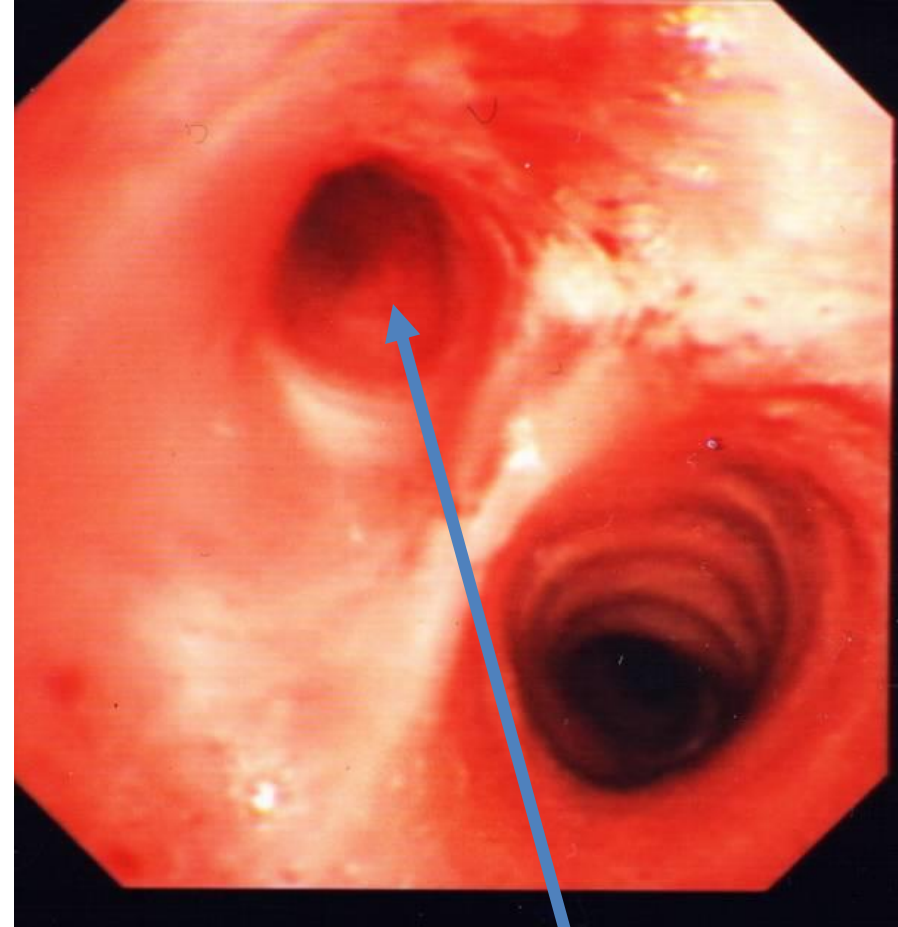

Ασθενής (γυναίκα)(Σ.Α.)
ηλικίας 36 ετών

Ουλώδης
στένωση
αριστ
στελεχιαίου

https://www.youtube.com/results?search_query=bronchoscopy

Τα πάντα για τη βρογχοσκόπηση στο



1. <https://www.youtube.com/watch?v=XTC3AKmtrcs> animation για να κατατοπίσεις τους ασθενείς σου
2. <https://www.youtube.com/watch?v=uOcnUzC4mZY> Τα βασικά για τη βρογχοσκόπηση
3. <https://www.youtube.com/watch?v=2R5QJMWj9Kk> Τα βασικά για το EBUS
4. <https://www.youtube.com/watch?v=v30vHFz1ZAY> Κλασική διαγνωστική βρογχοσκόπηση με γενική αναισθησία
5. <https://www.youtube.com/watch?v=ThYHLG50pH0> Η ανατομία του βρογχικού δένδρου
6. https://www.youtube.com/watch?v=n_zoObmNs-c&t=144s Η ανατομία του βρογχικού δένδρου σε πρόπλασμα
7. <https://www.youtube.com/watch?v=phRv73Ik7fl> Βήμα βήμα βρογχοσκόπηση σε 6 βήματα
8. <https://www.youtube.com/watch?v=af4U-eTviAo&t=120s> Συντήρηση και καθαρισμός του βρογχοσκοπίου

The Art of Bronchoscopy



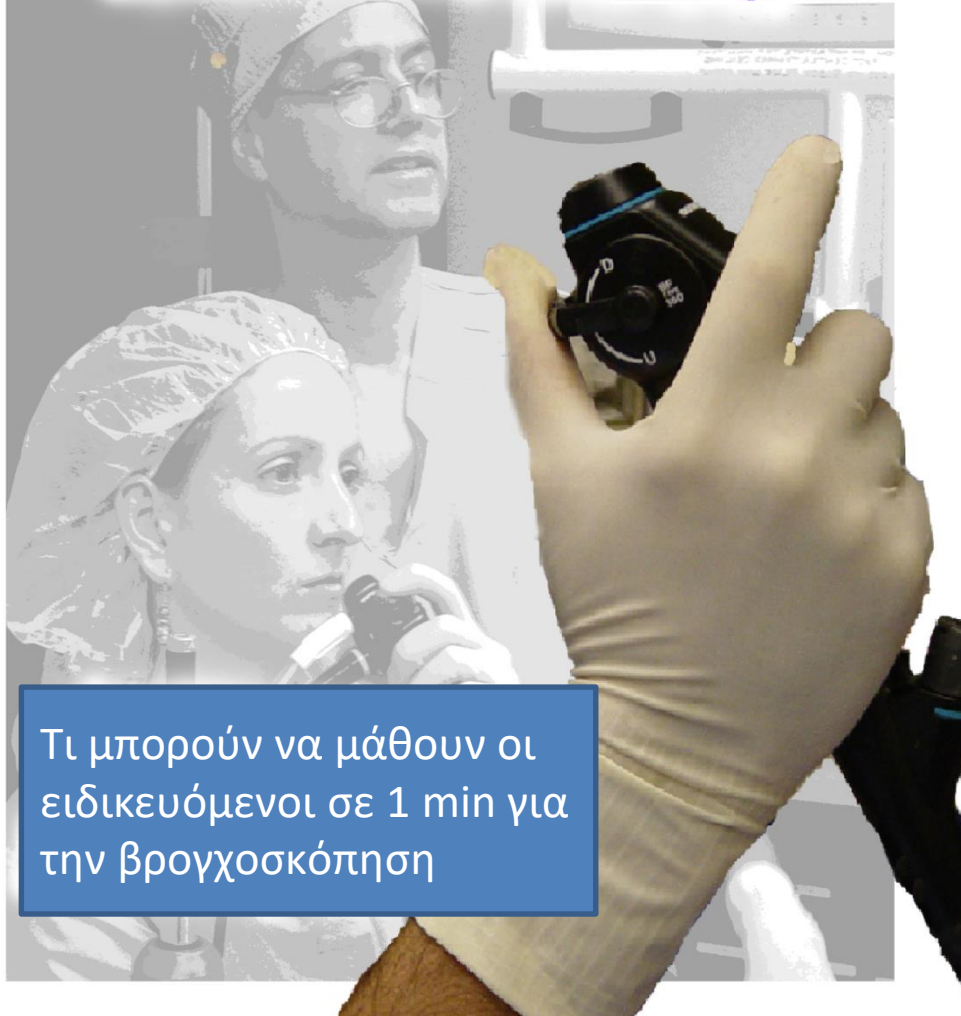

Τι μπορούν να μάθουν οι
ειδικευόμενοι σε 1 min για
την βρογχοσκόπηση

1. Το βρογχοσκόπιο είναι για βρογχοσκοπήσεις
2. Στάσου στο κέντρο πάντα
3. Ηρέμησε - σκέψου - βρογχοσκόπησε
4. Αν δεν ξέρεις που είσαι δεν είσαι στη σωστή τρύπα (όλα κόκκινα)
5. Πότε βία η βρογχοσκόπηση είναι για γυναικεία χέρια ή ομοφυλόφιλους
6. Αργά για να τελειώνεις γρήγορα
7. Ηρεμία - αρμονία - ευγένεια
8. Εγώ και το όργανό μου



